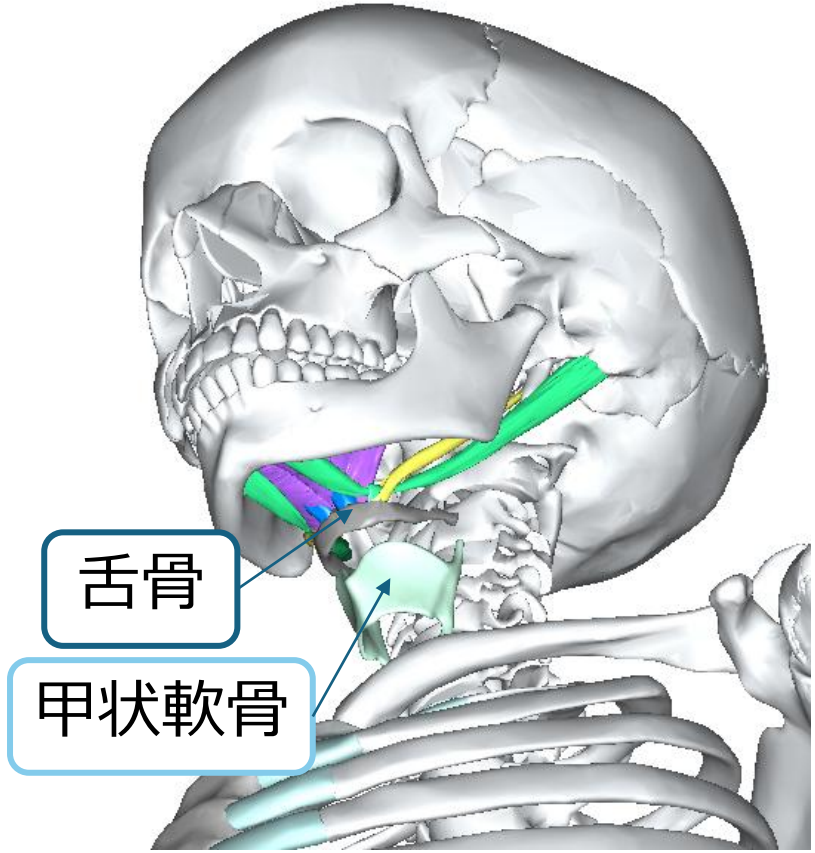
舌骨

舌骨　頭蓋の骨　舌骨上筋群　舌骨下筋群

【まとめ】舌骨・下顎骨・甲状軟骨

舌骨	
位置	下顎骨と 甲状軟骨の間
特徴	他の骨と 直接連結しない



BodyParts3D, Copyrightc 2008 ライフサイエンス統合データベースセンター
licensed by CC表示－継承2.1 日本"