

上顎骨



上顎骨の部位



頭蓋外面の名称

副鼻腔



【まとめ】上顎骨・眼窩下孔・上顎神経

	通る神経
眼窩下孔	



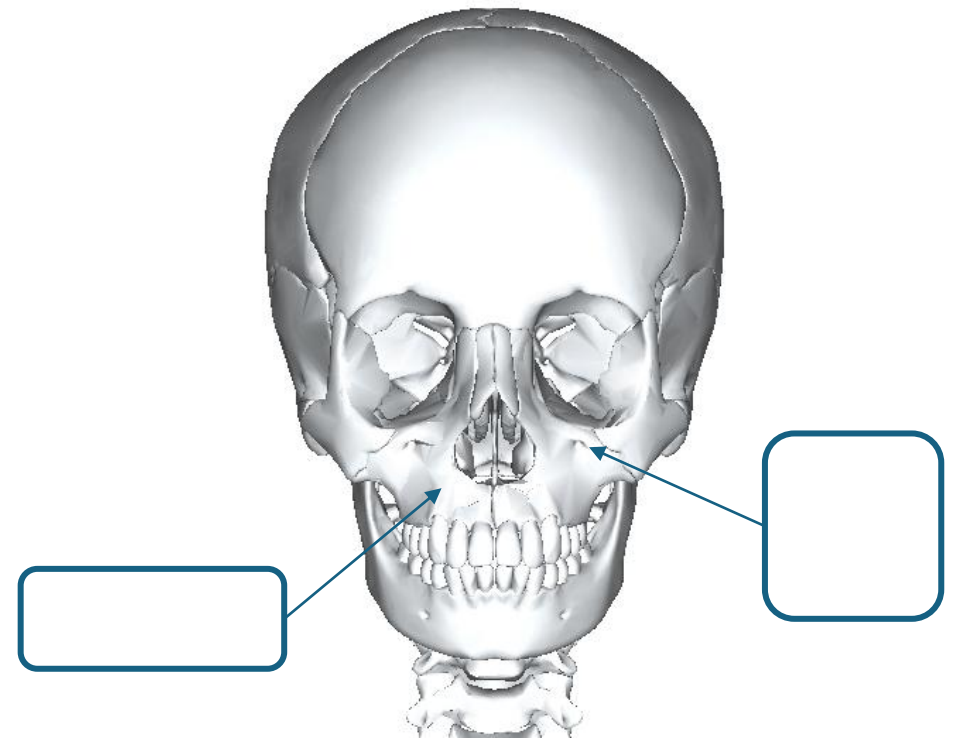

BodyParts3D, Copyrightc 2008 ライフサイエンス統合データベースセンター
licensed by CC表示 - 継承2.1 日本