

# 上顎骨



上顎骨の部位



頭蓋外面の名称

副鼻腔



## 【まとめ】上顎骨・眼窩下孔・上顎神経

|      | 通る神経 |
|------|------|
| 眼窩下孔 | 上顎神経 |



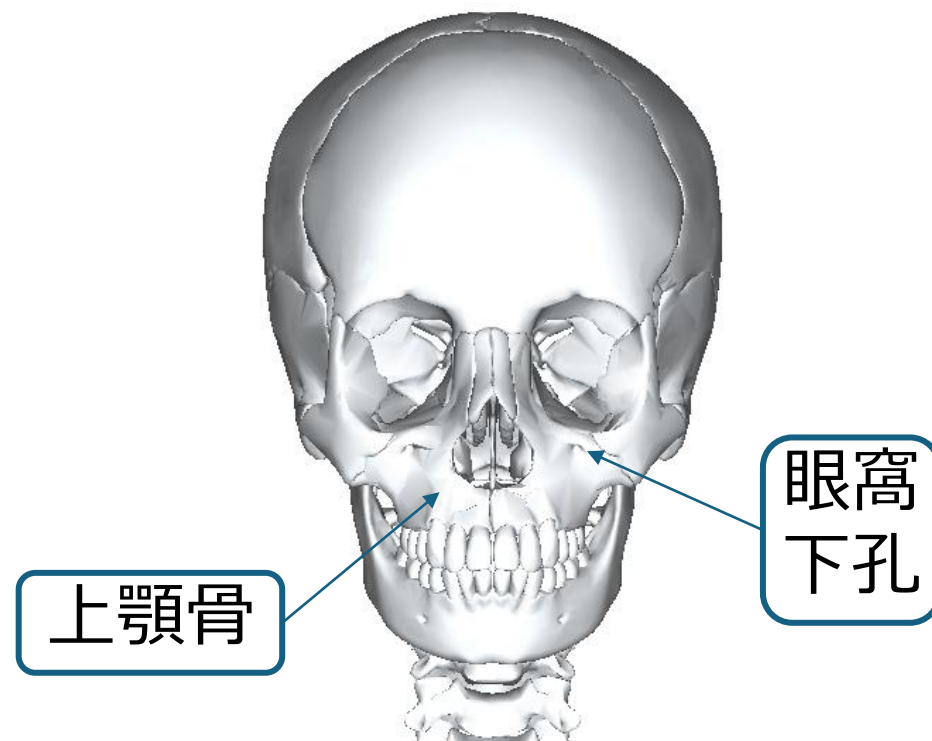

BodyParts3D, Copyrightc 2008 ライフサイエンス統合データベースセンター  
licensed by CC表示 - 継承2.1 日本